

80代 盲目の女性Aさん

医学的情報

- ・ 診断名：第10胸椎破裂骨折
黄色靱帯骨化症（同胸椎レベル）
（脊髄損傷：胸髄麻痺）
 - ・ 術式式：胸椎後方固定術
レガシー：第8胸椎－第1腰椎
 - ・ 合併症：H19/6左大腿骨頸部骨折術
-
- (multiple pinning)

椎体後方固定術



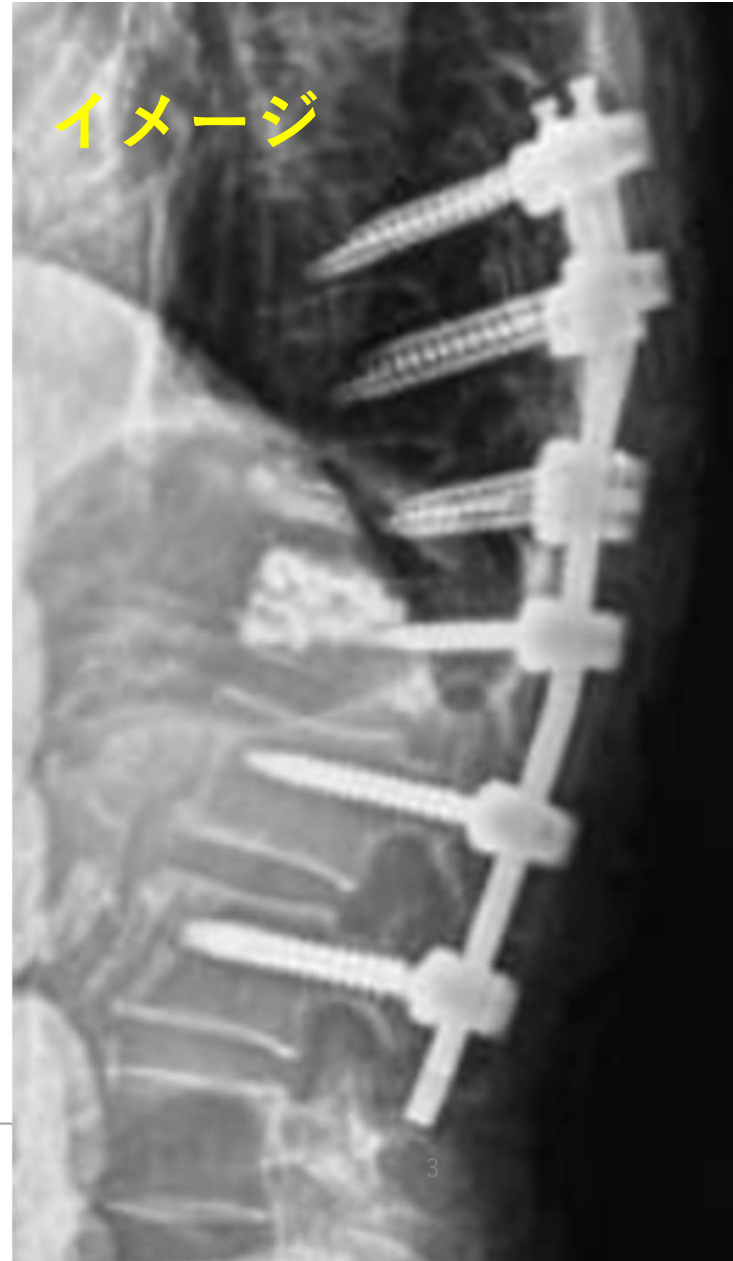

- ・ 氏名：A氏（盲目）
- ・ 性別：女性
- ・ 年齢：80代
- ・ 主訴

本人：家に帰りたい。

夫：入院する前の状態（ポータブルトイレ自立、歩行器歩行自立）になって帰ってきて欲しい。

経過①

- ・ 2009年9月14日よりPT開始。
- ・ 1周目 : ベッド上ポジショニング設定。
- ・ 3週目 : 車椅子座位耐久性20分程度。
- ・ 5週目 : ベッド上起き上がり監視で可能。
- ・ 12週目 : 寝返り～端座位自立レベル
 ポジショニング解除。



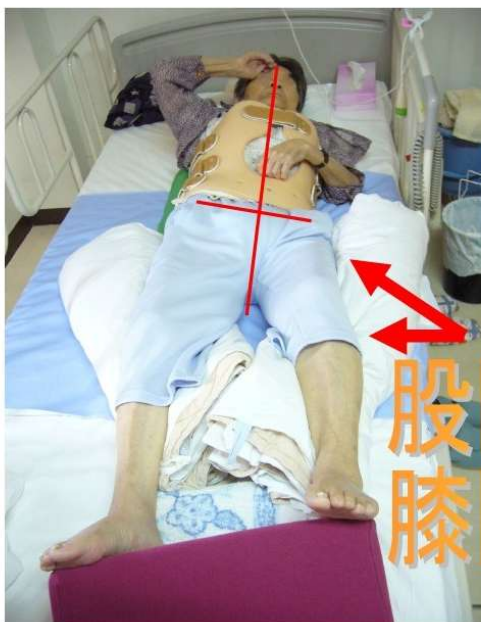

うち股・がに股にならないように
お願いします

股関節軽度屈曲
膝関節軽度屈曲



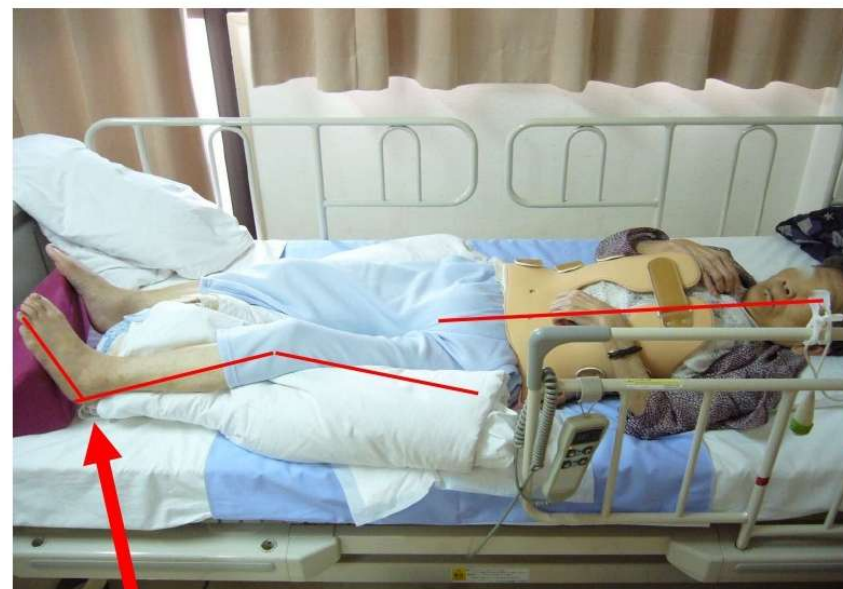

尖足にならないように足首90度でお願いします

経過②

- ・ 13週目：起立～ズボンの上げ下ろし監視で可能。
- ・ 14週目：病棟P-トイレ対応に統一。
- ・ 16週目：P-トイレ・カーペットをセッティング
トイレ動作の仕方を統一。

経過③

- ・ 17週目：布団の掛け、外しを含め
起居～トイレ動作、一連動作見守りで可能
- ・ 19週目：日中P - トイレ自立(フットセンサーoff)
歩行器歩行自宅内自立レベル
- ・ 22週目：2010年2月1日、自宅退院